

SDĚLENÍ Z PRAXE

HIDRADENOKARCINÓM VYRASTAJÍCÍ V PODPAZUŠÍ – OPIS ZŘEDKAVÉHO PŘÍPADU

Obr. 1. Klinický nález před zahájením léčby – fototyp II – frontálně je viditelná nádorové pole o vel. 10 × 5 cm („field cancerization“), dále frontoparietálně 4 erytematoskvamózní léze o vel. 2–3 cm, v celkové ploše více jak 25 cm²



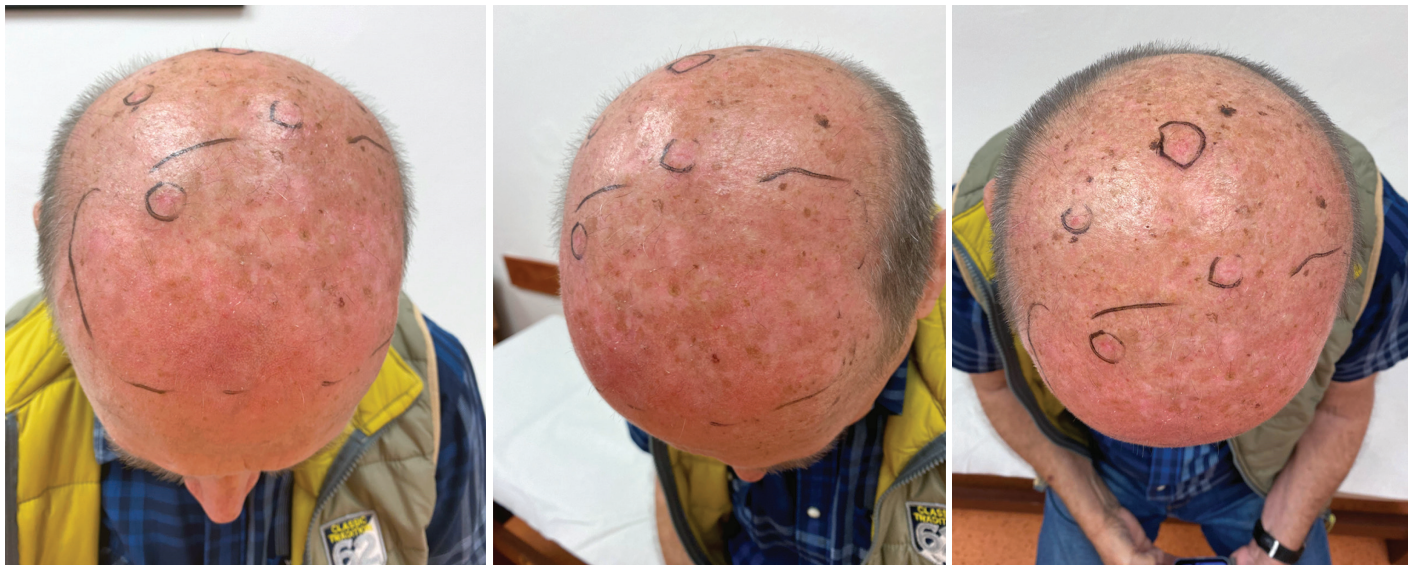

Obr. 2. Kontrola po 4 týdnech od zahájení léčby – iritační reakce



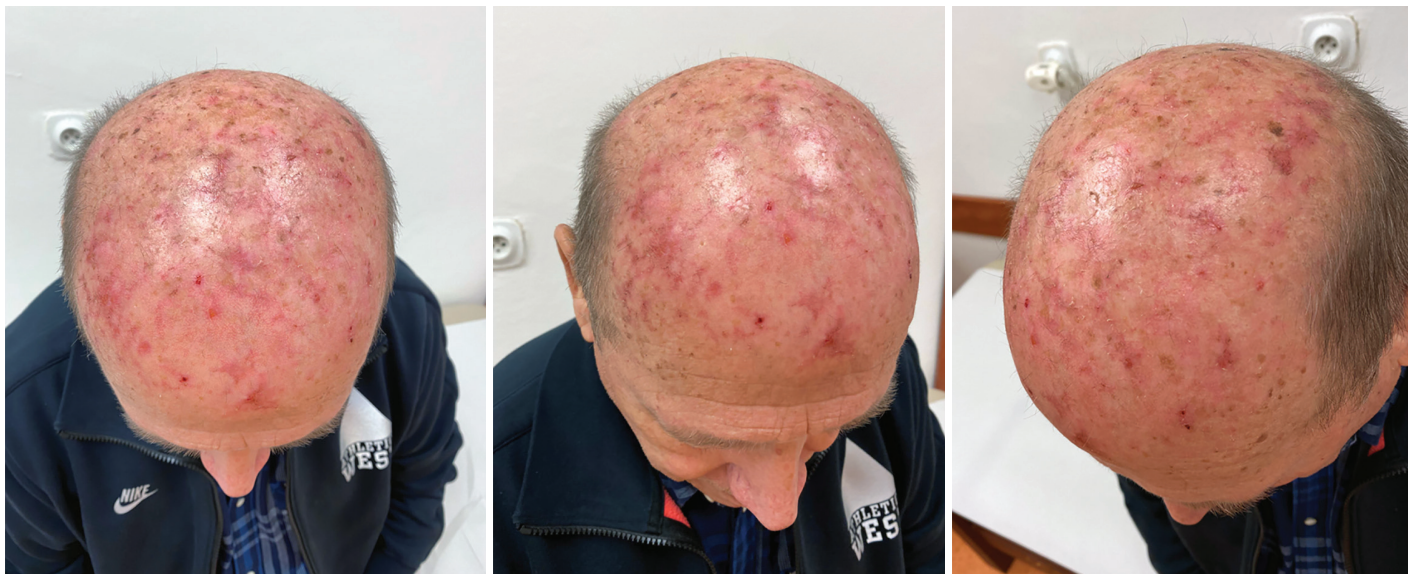

Obr. 3. Kontrola po 6 týdnech od zahájení léčby – výsledný stav

